

PYOTRAUMATISCHE DERMATITIS

Autorin: Jutta Hammer

Tierärztliches Zentrum: Kleintierpraxis Dr. med. vet. Jutta Hammer (Deutschland)



HAUSTIER UND GRUND FÜR DIE KONSULTATION

Spezies: Hund **Kastriert:** Ja
Rasse: Mischling **Alter:** 5 Jahre
Geschlecht: Weiblich **Gewicht:** 18 kg

Juckende Entzündung an der Backe. Läsion wurde vor einer Woche entdeckt. Der Besitzer hat die Stelle mit Octenisept behandelt, ohne dass damit eine Verbesserung erzielt wurde.

RELEVANTE MEDIZINISCHE VORGESCHICHTE / BEGLEITENDE PATHOLOGIEN

Der Hund ist in einem guten Allgemeinzustand. Bei der allgemeinen Untersuchung wurden keine weiteren Läsionen oder Auffälligkeiten festgestellt. Seit einer Woche juckende Entzündung der Haut an der linken Backe. Der Besitzer hat die Stelle mit Octenisept behandelt, ohne dass eine Verbesserung eingetreten ist.

DERMATOLOGISCHE UNTERSUCHUNG UND VERTEILUNG DER LÄSIONEN

Krustige, erythematöse, exsudative Plaque mit einem Durchmesser von ca. 1 cm. Keine weiteren Hautläsionen vorhanden.

LABORERGEBNISSE/ ERGÄNZENDE TESTS

Die zytologische Untersuchung des Abstrichs ergab eine große Anzahl von degenerierten Neutrophilen und extrazellulären Kokken sowie nur wenigen intrazellulären Kokken.

DIAGNOSE

Pyotraumatiscche Dermatitis

BEHANDLUNGSPLAN

2 aufeinanderfolgende zweiminütige Anwendungen jede Woche über eine Dauer von zwei Wochen.



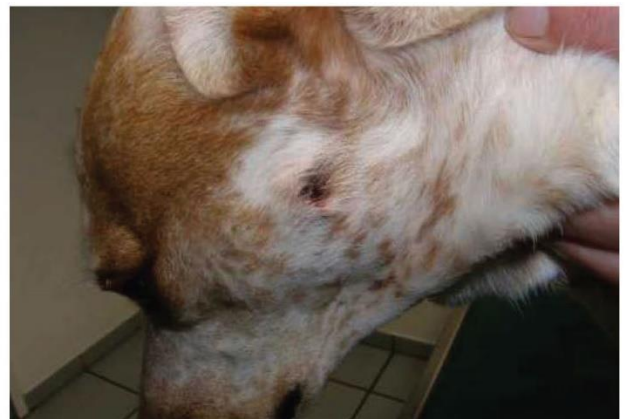

Abbildung 1. Erste Vorstellung



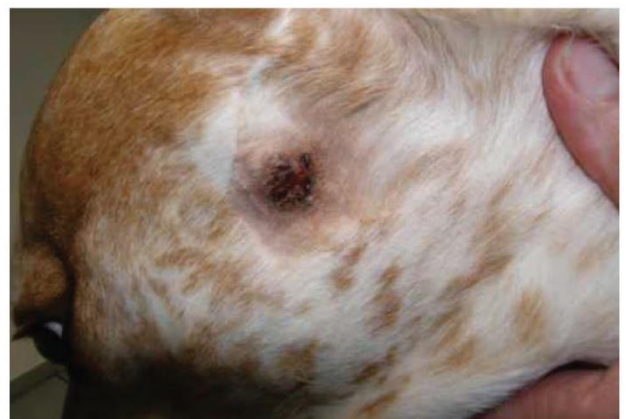

Abbildung 2. Erste Vorstellung



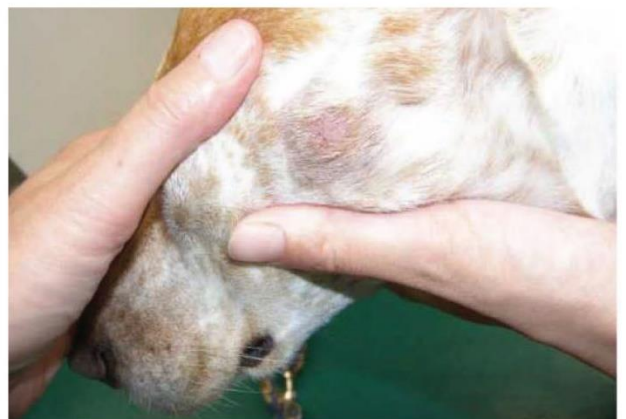

Abbildung 3. Letzte Vorstellung nach zwei Wochen